Dr E. DOYEN

J.-P. BOUCHON - R. DOYEN

ATLAS
D'ANATOMIE TOPOGRAPHIQUE

Fascicule N° 1. : *Coupes Sagittales chez l'Homme.*

Fascicule N° 2. : *Coupes Sagittales chez la Femme.*

Fascicule N° 3. : *Coupes Frontales chez l'Homme.*

Fascicule N° 4 : *Coupes Frontales chez la Femme.*

Fascicule N° 5. : *Coupes de Tronçonnage chez l'Homme.*

Fascicule N° 6. : *Coupes de Tronçonnage chez la Femme.*

Fascicule N° 7. : *Membres.*



PARIS

A. MALOINE, ÉDITEUR

25, 27, Rue de l'École de Médecine, 25, 27

1911

COUPES SAGITTALES CHEZ L'HOMME

PLANCHE 1

A. Maloine, éditeur

Hélio E. Le Deley, Paris

COUPE SAGITTALE MAMILLAIRE DROITE

PHOTOGRAPHIE D'ENSEMBLE

SEGMENT EXTERNE *SEGMENT INTERNE*



PLANCHE 2

COUPE SAGITTALE MAMILLAIRE DROITE

MOITIÉ SUPÉRIEURE DU SEGMENT EXTERNE

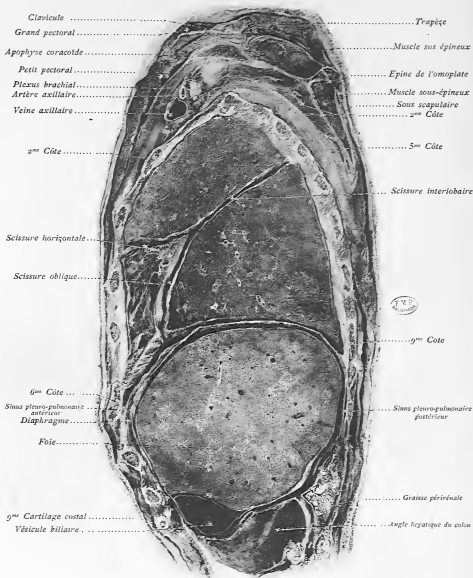

PLANCHE 3

COUPE SAGITTALE MAMILLAIRE DROITE

MOITIÉ SUPÉRIEURE DU SEGMENT INTERNE

PLANCHE 4

A. Maloine, éditeur

Héliotypie E. Le Deley

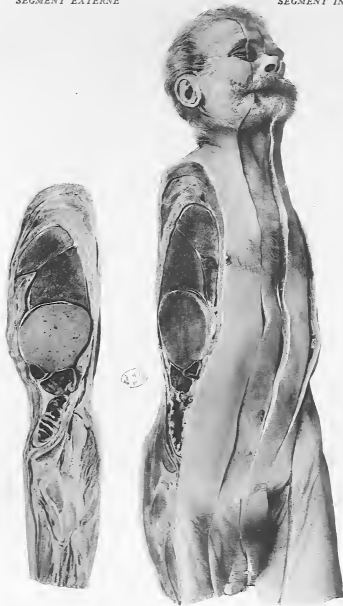

COUPE SAGITTALE MAMILLAIRE DROITE

MOITIÉ INFÉRIEURE DU SEGMENT EXTERNE

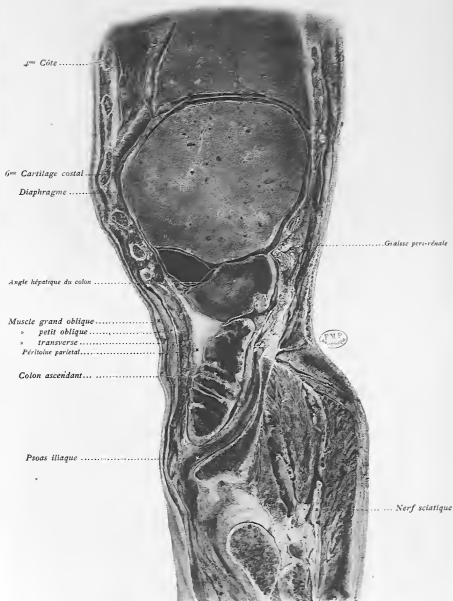

PLANCHE 5

ATLAS D'ANATOMIE TOPOGRAPHIQUE — Dr E. DOYEN - J.-P. Bouchon - R. Doyen

A. Maloine, éditeur

Héliotypie E. Le Deley

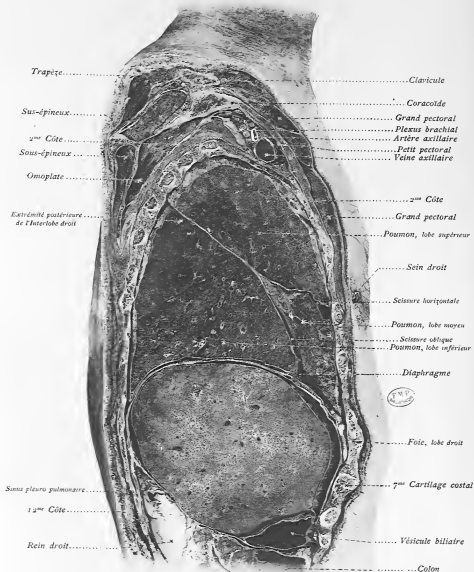

COUPE SAGITTALE MAMILLAIRE DROITE

MOITIÉ INFÉRIEURE DU SEGMENT INTERNE

PLANCHE 6

ATLAS D'ANATOMIE TOPOGRAPHIQUE — Dr E. DOYEN - J.-P. Bouchon - R. Doyen

COUPE SAGITTALE PARA-STERNALE DROITE

PHOTOGRAPHIE D'ENSEMBLE

SEGMENT EXTERNE *SEGMENT INTERNE*

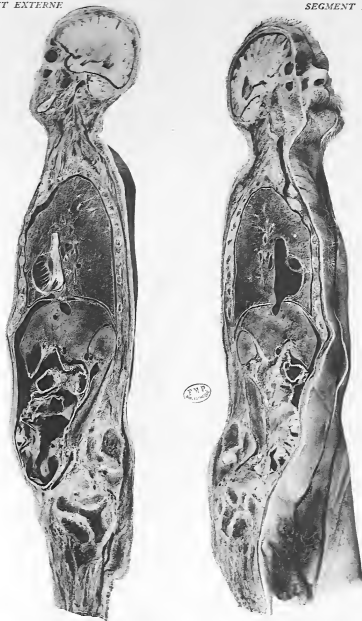

PLANCHE 7

A. Maloine éditeur

Héliotypie E. Le Deley

COUPE SAGITTALE PARA-STERNALE

MOITIÉ SUPÉRIEURE DU SEGMENT EXTERNE

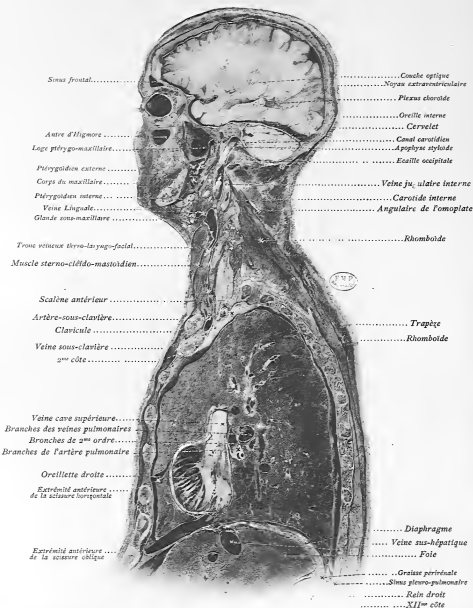

PLANCHE 8

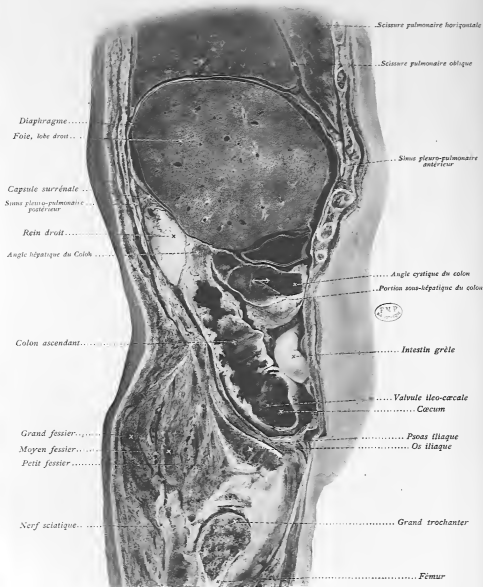

COUPE SAGITTALE PARA-STERNALE DROITE

MOITIÉ SUPÉRIEURE DU SEGMENT INTERNE

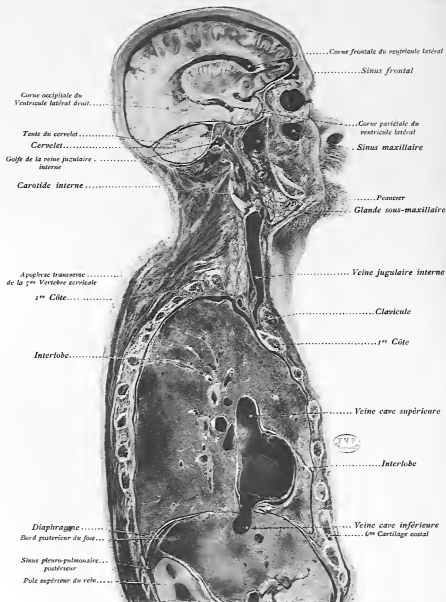

PLANCHE 9

COUPE SAGITTALE PARA-STERNALE DROITE

MOITIÉ INFÉRIEURE DU SEGMENT EXTERNE

PLANCHE 10

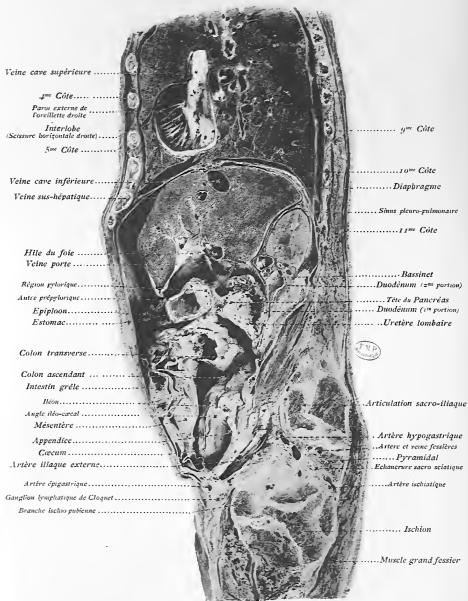

COUPE SAGITTALE PARA-STERNALE

MOITIÉ INFÉRIEURE DU SEGMENT INTERNE

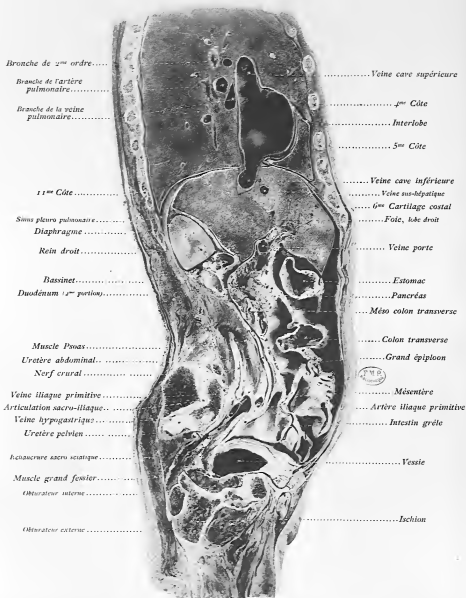

PLANCHE 11

COUPE SAGITTALE MÉDIANE

PHOTOGRAPHIE D'ENSEMBLE

SEGMENT DROIT



SEGMENT GAUCHE

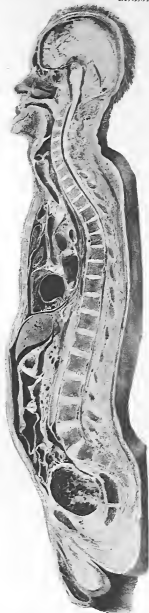

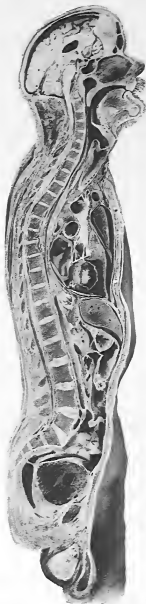

PLANCHE 12

A. Maloine, éditeur

Héliotypie E. Le Deley

COUPE SAGITTALE MÉDIANE

MOITIÉ SUPÉRIEURE DU SEGMENT DROIT

PLANCHE 13

A. Maloine, éditeur

Héliotypie E. Le Deley

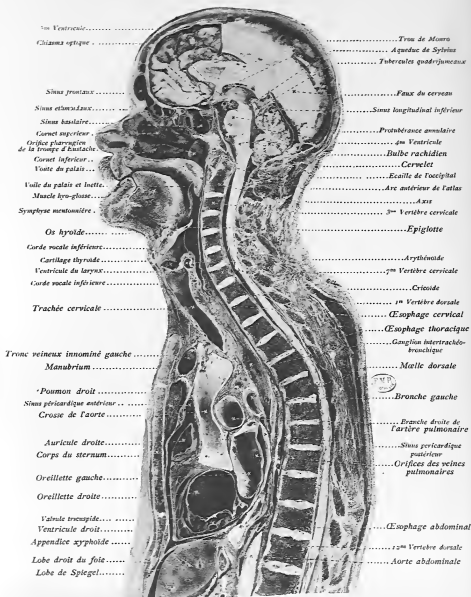

COUPE SAGITTALE MÉDIANE

MOITIÉ SUPÉRIEURE DU SEGMENT GAUCHE

PLANCHE 14

COUPE SAGITTALE MÉDIANE

MOITIÉ INFÉRIEURE DU SEGMENT DROIT

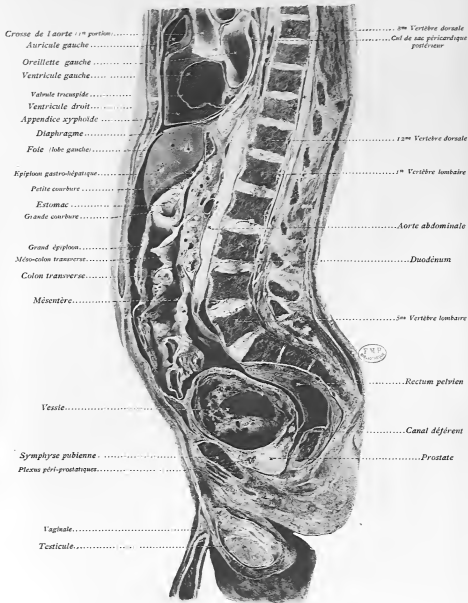

PLANCHE 15

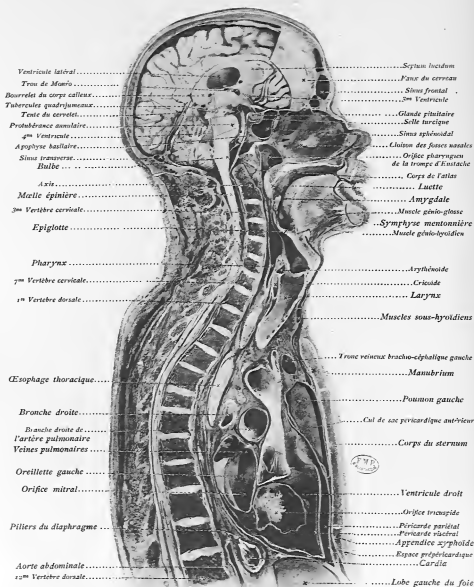

COUPE SAGITTALE MÉDIANE

MOITIÉ INFÉRIEURE DU SEGMENT GAUCHE

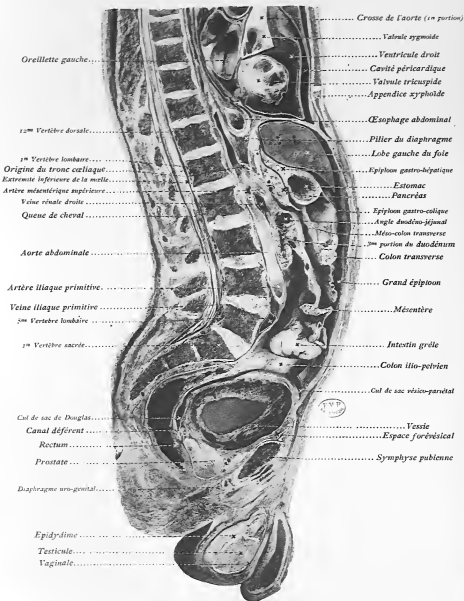

PLANCHE 16

COUPE SAGITTALE PARA-STERNALE GAUCHE

PHOTOGRAPHIE D'ENSEMBLE

SEGMENT INTERNE *SEGMENT EXTERNE*

PLANCHE 17

A. Maloine, éditeur

COUPE SAGITTALE PARA-STERNALE GAUCHE

MOITIÉ SUPÉRIEURE DU SEGMENT INTERNE

PLANCHE 18

COUPE SAGITTALE PARA-STERNALE GAUCHE

MOITIÉ SUPÉRIEURE DU SEGMENT EXTERNE

PLANCHE 19

A. Maloine, éditeur

Héliotypie E. Le Deley

COUPE SAGITTALE PARA-STERNALE GAUCHE

MOITIÉ INFÉRIEURE DU SEGMENT INTERNE

PLANCHE 20

COUPE SAGITTALE PARA-STERNALE GAUCHE

MOITIÉ INFÉRIEURE DU SEGMENT EXTERNE

PLANCHE 21

COUPE SAGITTALE MAMILLAIRE GAUCHE

PHOTOGRAPHIE D'ENSEMBLE

SEGMENT INTERNE *SEGMENT EXTERNE*

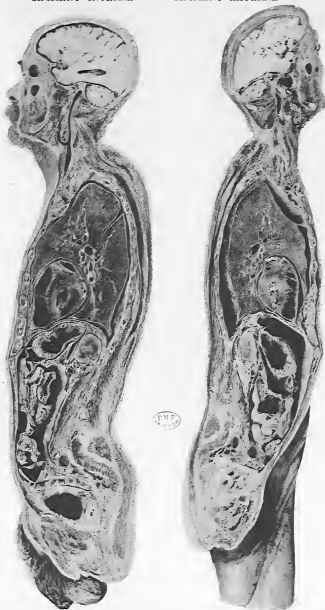

PLANCHE 22

A. Maloine, éditeur

Héliotypie E. Le Deley

COUPE SAGITTALE MAMILLAIRE

SEGMENT INTERNE DE LA COUPE GAUCHE



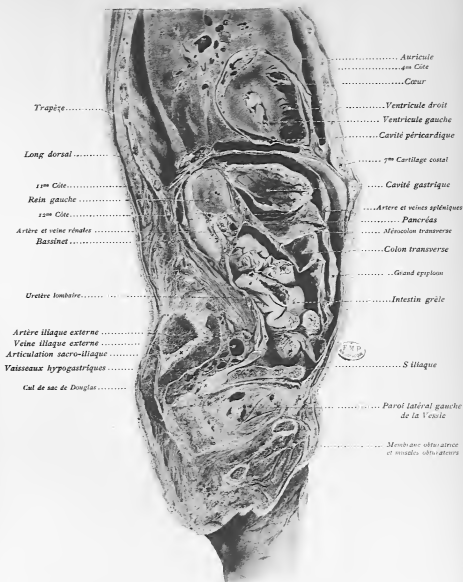

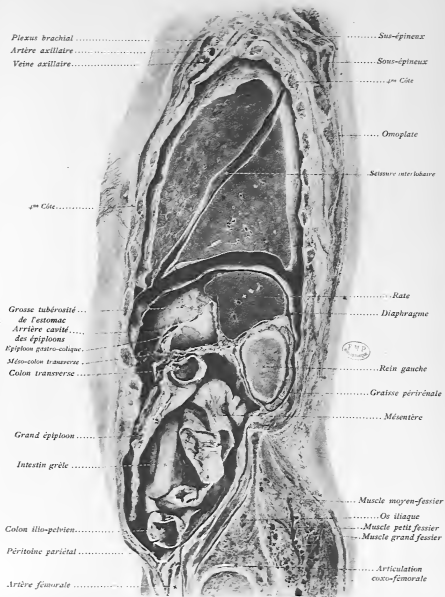

COUPE SAGITTALE MAMILLAIRE GAUCHE

APRÈS ADDITION DES ORGANES DU SEGMENT EXTERNE

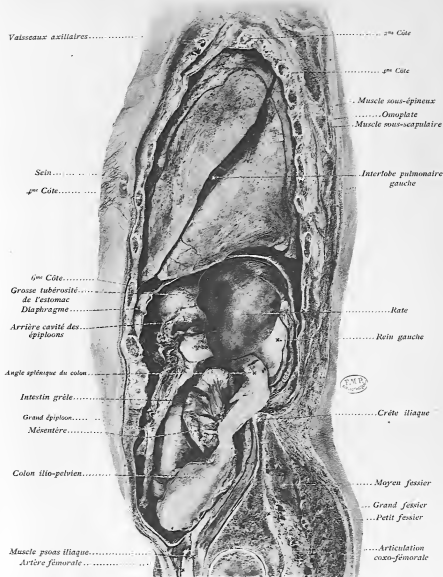

PLANCHE 24

Dr E. DOYEN

J.-P. BOUCHON - R. DOYEN

ATLAS
D'ANATOMIE TOPOGRAPHIQUE

Fascicule N° 1. : *Coupes Sagittales chez l'Homme.*

Fascicule N° 2. : *Coupes Sagittales chez la Femme.*

Fascicule N° 3. : *Coupes Frontales chez l'Homme.*

Fascicule N° 4. : *Coupes Frontales chez la Femme.*

Fascicule N° 5. : *Coupes de Tronçonnage chez l'Homme.*

Fascicule N° 6. : *Coupes de Tronçonnage chez la Femme.*

Fascicule N° 7. : *Membres.*

PARIS

A. MALOINE, ÉDITEUR

25, 27, Rue de l'École de Médecine, 25, 27

1911

COUPES SAGITTALES CHEZ LA FEMME

COUPE SAGITTALE MAMILLAIRE DROITE

PHOTOGRAPHIE D'ENSEMBLE

SEGMENT INTERNE

A. Maloine, éditeur

Héliotypie E. Le Deley

COUPE SAGITTALE MAMILLAIRE DROITE

MOITIÉ SUPÉRIEURE DU SEGMENT INTERNE

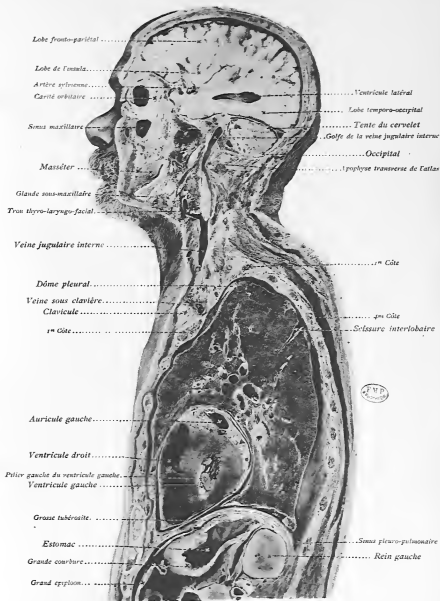

A. Maloine, éditeur

Héliotypie E. Le Deley

COUPE SAGITTALE MAMILLAIRE DROITE

MOITIÉ INFÉRIEURE DU SEGMENT INTERNE



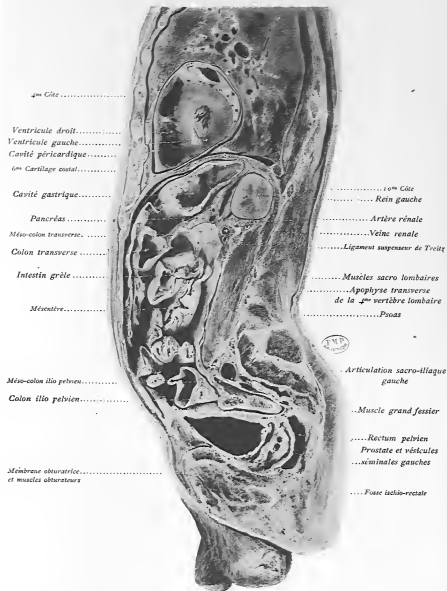

A. Maloine, éditeur

Héliotypie E. Le Deley

COUPE SAGITTALE PARA-STERNALE DROITE

PHOTOGRAPHIE D'ENSEMBLE

SEGMENT EXTERNE

A. Maloine, éditeur

Héliotypie E. Le Deley

COUPE SAGITTALE PARA-STERNALE DROITE

MOITIÉ SUPÉRIEURE DU SEGMENT EXTERNE

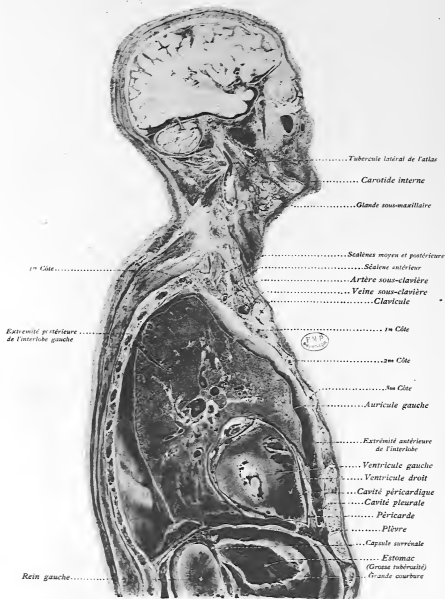

A. Maloine, éditeur

Héliotypie E. Le Deley

COUPE SAGITTALE PARA-STERNALE DROITE

MOITIÉ INFÉRIEURE DU SEGMENT EXTERNE



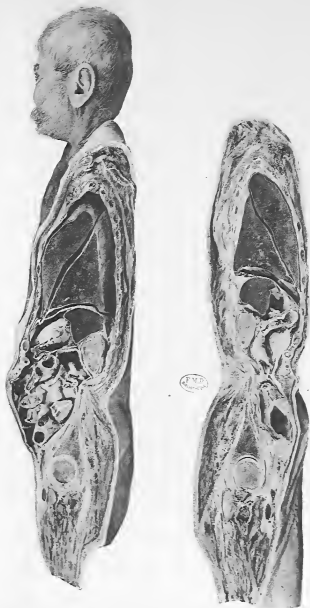

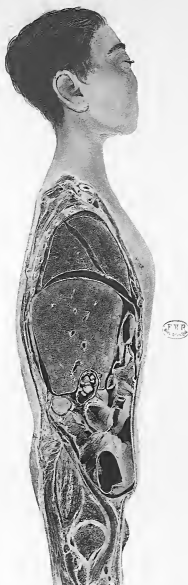

ATLAS D'ANATOMIE TOPOGRAPHIQUE — Dr E. DOYEN - J.-P. Bouchon - R. Doyen

PLANCHE 6

A. Maloine, éditeur

Héliotypie E. Le Deley

COUPE SAGITTALE PARA-STERNALE DROITE

PHOTOGRAPHIE D'ENSEMBLE

SEGMENT INTERNE

A. Maloine, éditeur

Héliotypie E. Le Deley

COUPE SAGITTALE PARA-STERNALE DROITE

MOITIÉ SUPÉRIEURE DU SEGMENT INTERNE



A. Maloine, éditeur

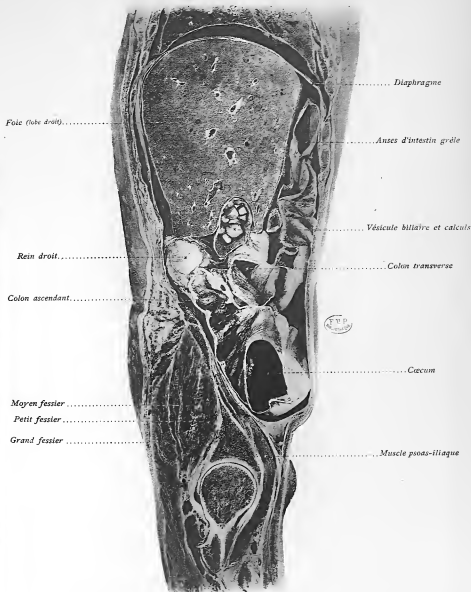

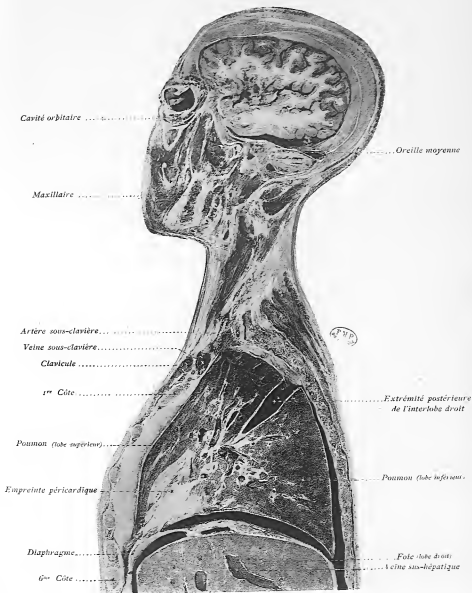

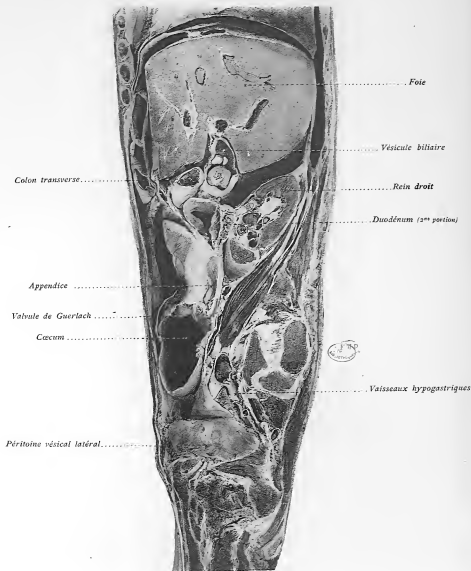

COUPE SAGITTALE PARA-STERNALE DROITE

MOITIÉ INFÉRIEURE DU SEGMENT INTERNE



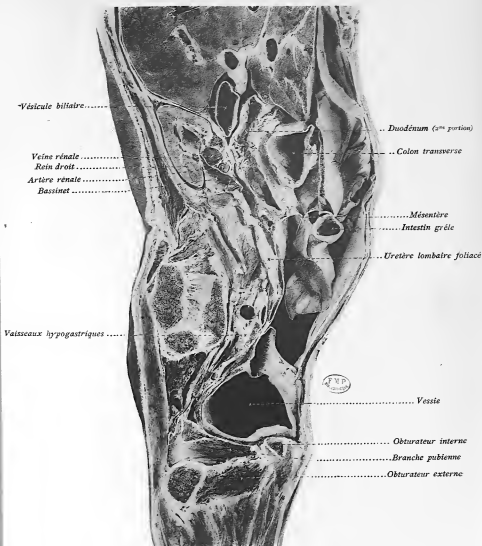

COUPE SAGITTALE MÉDIANE CHEZ LA FEMME

PHOTOGRAPHIE D'ENSEMBLE

SEGMENT GAUCHE

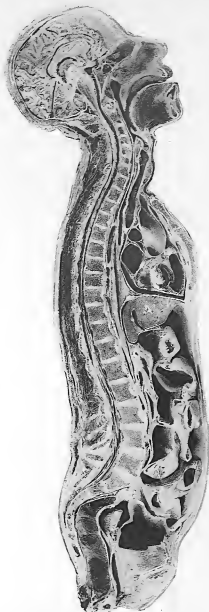

A. Maloine, éditeur

Héliotypie E. Le Deley

COUPE SAGITTALE MÉDIANE

MOITIÉ SUPÉRIEURE DU SEGMENT GAUCHE

A. Maloine, éditeur

Héliotypie E. Le Deley

COUPE SAGITTALE MÉDIANE

MOITIÉ INFÉRIEURE DU SEGMENT GAUCHE



A. Maloine, éditeur

Héliotypie E. Le Deley

COUPE SAGITTALE PARA-STERNALE GAUCHE

PHOTOGRAPHIE D'ENSEMBLE

SEGMENT INTERNE

A. Maloine, éditeur

Héliotypie E. Le Deley

COUPE SAGITTALE PARA-STERNALE GAUCHE

MOITIÉ SUPÉRIEURE DU SEGMENT INTERNE



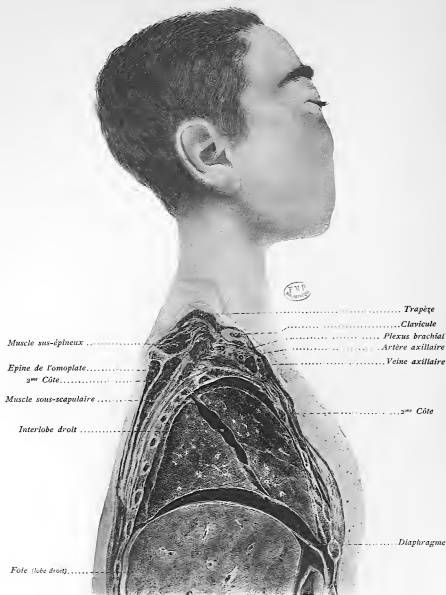

COUPE SAGITTALE PARA-STERNALE GAUCHE

MOITIÉ INFÉRIEURE DU SEGMENT INTERNE



A. Maloine, éditeur

Héliotypie E. Le Deley

COUPE SAGITTALE PARA-STERNALE GAUCHE

PHOTOGRAPHIE D'ENSEMBLE

SEGMENT EXTERNE



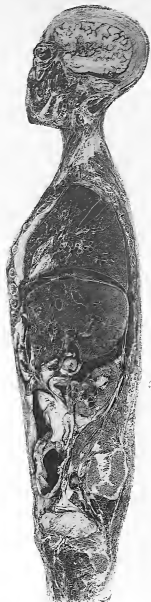

PLANCHE I6

A. Maloine, éditeur

Héliotypie E. Le Deley

COUPE SAGITTALE PARA-STERNALE GAUCHE

MOITIÉ SUPÉRIEURE DU SEGMENT EXTERNE



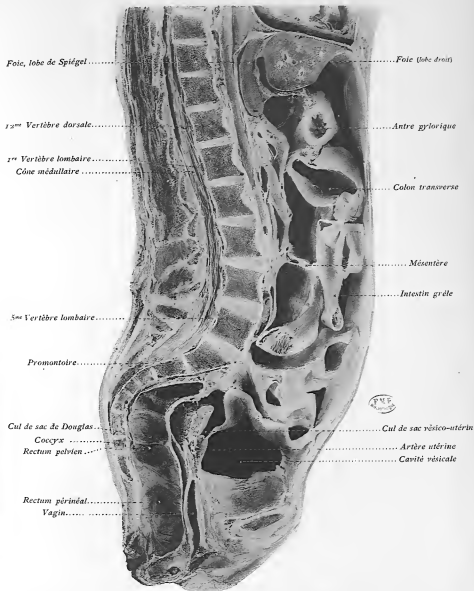

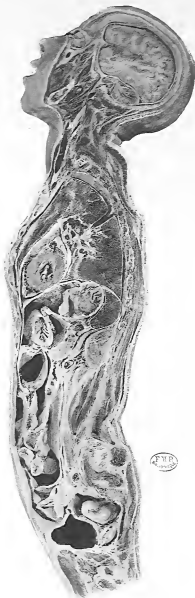

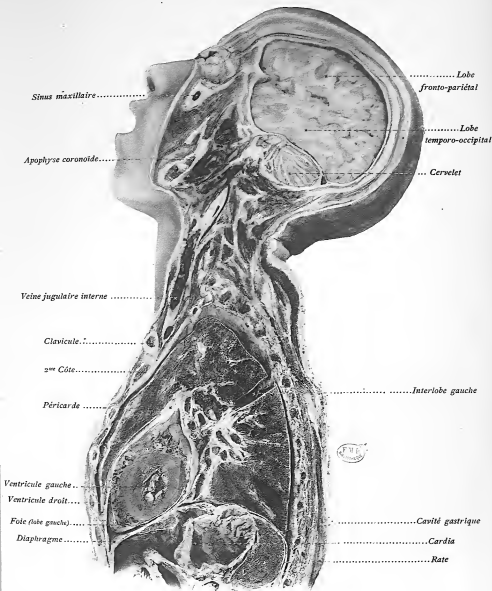

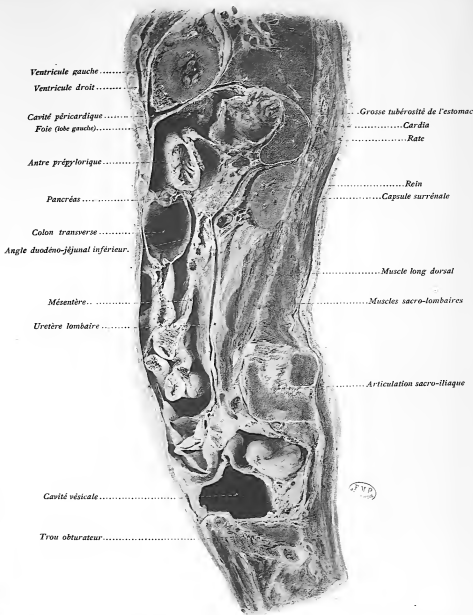

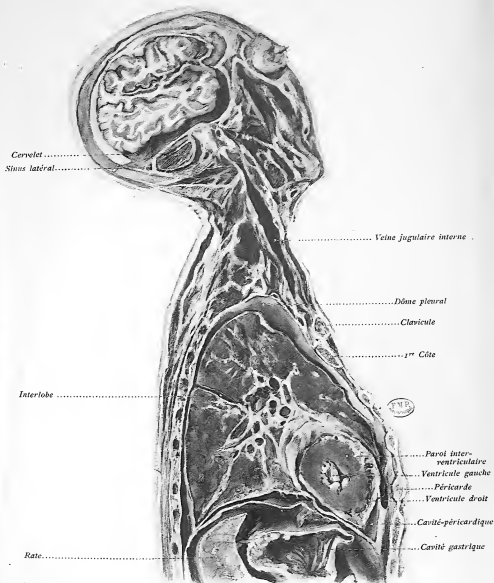

COUPE SAGITTALE PARA-STERNALE GAUCHE

MOITIÉ INFÉRIEURE DU SEGMENT EXTERNE

PLANCHE 18

A. Maloine, éditeur

Héliotypie E. Le Deley

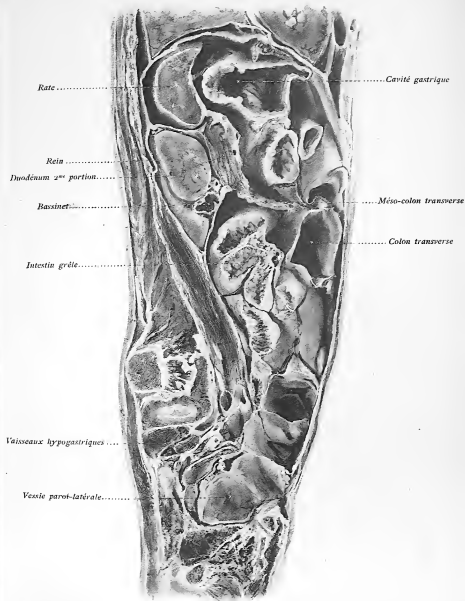

COUPE SAGITTALE MAMILLAIRE CHEZ LA FEMME

PHOTOGRAPHIE D'ENSEMBLE

SEGMENT INTERNE



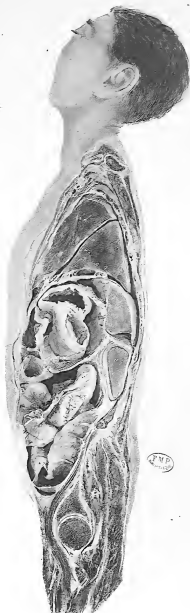

COUPE SAGITTALE MAMILLAIRE GAUCHE

MOITIÉ SUPÉRIEURE DU SEGMENT INTERNE

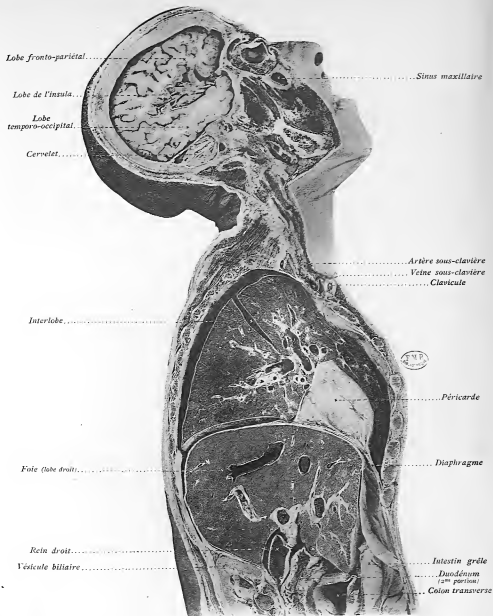

A. Maloine, éditeur

Héliotypie E. Le Deley

COUPE SAGITTALE MAMILLAIRE

MOITIÉ INFÉRIEURE DU SEGMENT INTERNE



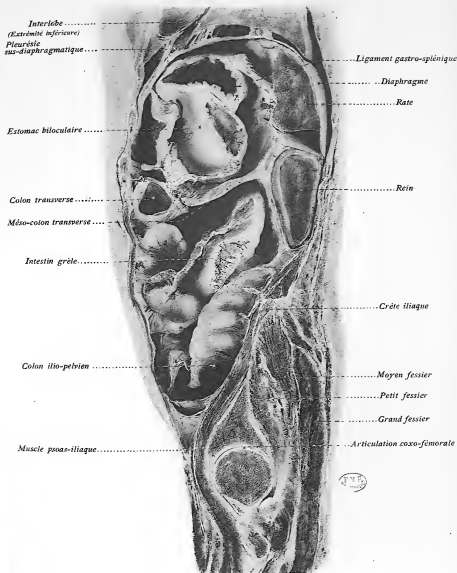

COUPE SAGITTALE MAMILLAIRE

PHOTOGRAPHIE D'ENSEMBLE

SEGMENT EXTERNE

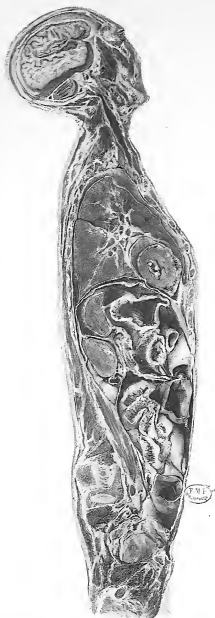

A. Maloine, éditeur

Héliotypie E. Le Deley

COUPE SAGITTALE MAMILLAIRE

MOITIÉ SUPÉRIEURE DU SEGMENT EXTERNE



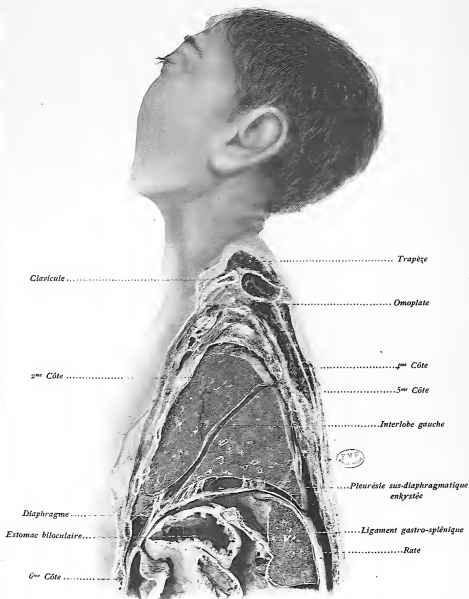

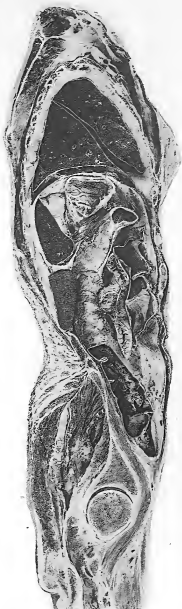

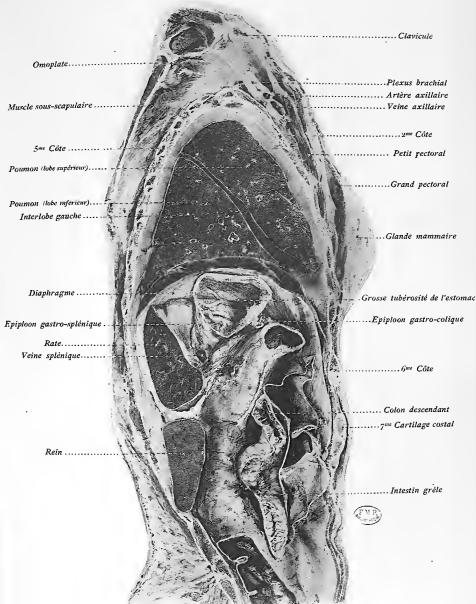

COUPE SAGITTALE MAMILLAIRE

MOITIÉ INFÉRIEURE DU SEGMENT EXTERNE



A. Maloine, éditeur

Héliotypie E. Le Deley

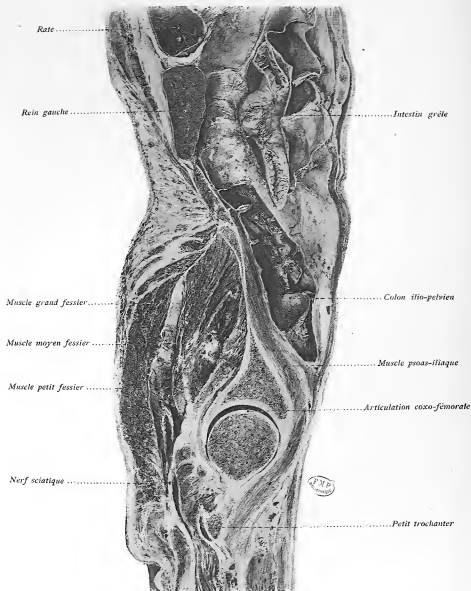

Dr E. DOYEN

J.-P. BOUCHON - R. DOYEN

ATLAS
D'ANATOMIE TOPOGRAPHIQUE

Fascicule N° 1. : *Coupes Sagittales chez l'Homme.*

Fascicule N° 2. : *Coupes Sagittales chez la Femme.*

Fascicule N° 3. : *Coupes Frontales chez l'Homme.*

Fascicules N° 4 et 4bis. : *Coupes Frontales chez la Femme.*

Fascicule N° 5. : *Coupes de Tronçonnage chez l'Homme.*

Fascicule N° 6. : *Coupes de Tronçonnage chez la Femme.*

Fascicule N° 7. : *Membres.*

PARIS
A. MALOINE, ÉDITEUR
25, 27, RUE DE L'ÉCOLE DE MÉDECINE, 25, 27
1911

COUPES FRONTALES CHEZ L'HOMME

COUPE FRONTALE

PASSANT PAR LA LIGNE AXILLAIRE ANTÉRIEURE

SEGMENT ANTÉRIEUR

PHOTOGRAPHIE D'ENSEMBLE



Maloine éditeur

Heliotypie E. Le Deley

COUPE FRONTALE
PASSANT PAR LA LIGNE AXILLAIRE ANTÉRIEURE
MOITIÉ SUPÉRIEURE DU SEGMENT ANTÉRIEUR

A. Maloine, éditeur

Héliotypie E. Le Deley

COUPE FRONTALE
PASSANT PAR LA LIGNE AXILLAIRE ANTÉRIEURE

MOITIÉ INFÉRIEURE DU SEGMENT ANTÉRIEUR

COUPE FRONTALE

PASSANT PAR LA LIGNE AXILLAIRE ANTÉRIEURE

SEGMENT ANTÉRIEUR

PHOTOGRAPHIE D'ENSEMBLE



COUPE FRONTALE

PASSANT PAR LA LIGNE AXILLAIRE ANTÉRIEURE

SEGMENT POSTÉRIEUR

PHOTOGRAPHIE D'ENSEMBLE

A. Maloine, éditeur

Héliotypie E. Le Deley

COUPE FRONTALE
PASSANT PAR LA LIGNE AXILLAIRE ANTÉRIEURE

MOITIÉ SUPÉRIEURE DU SEGMENT POSTÉRIEUR

A. Maloine, éditeur

Héliotypie E. Le Deley

COUPE FRONTALE
PASSANT PAR LA LIGNE AXILLAIRE ANTÉRIEURE

MOITIÉ INFÉRIEURE DU SEGMENT POSTÉRIEUR



A. Maloine, éditeur

Héliotypie E. Le Deley

COUPE FRONTALE

PASSANT PAR LA LIGNE AXILLAIRE ANTÉRIEURE

SEGMENT POSTÉRIEUR

PHOTOGRAPHIE D'ENSEMBLE



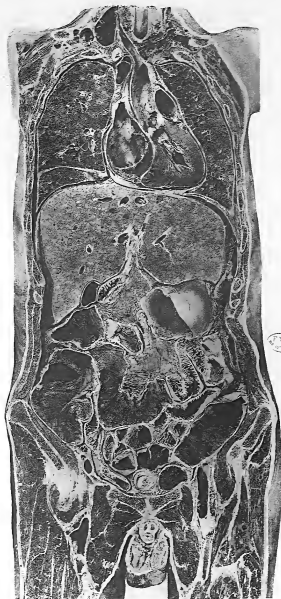

A. Maloine, éditeur

Héliotypie E. Le Deley

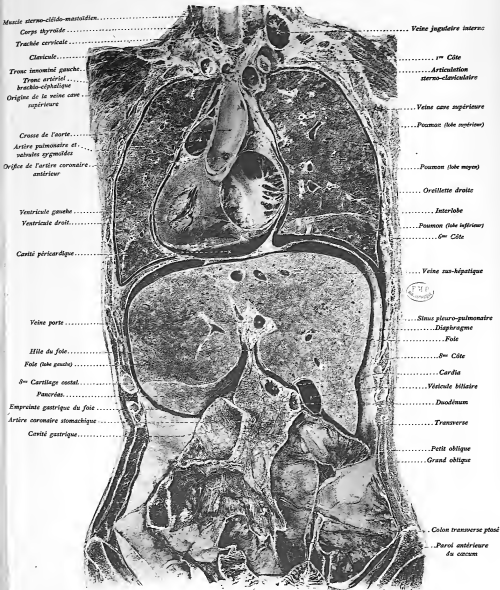

COUPE FRONTALE
PASSANT PAR LA LIGNE AXILLAIRE ANTÉRIEURE

MOITIÉ SUPÉRIEURE DU SEGMENT POSTÉRIEUR

(Le lobe gauche du foie a été relevé pour mettre en évidence la loge gastrique)



Héliotypie E. Le Deley

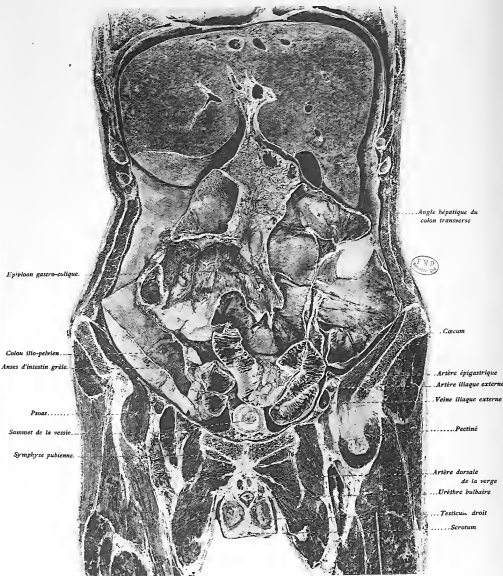

COUPE FRONTALE
PASSANT PAR LA LIGNE AXILLAIRE ANTÉRIEURE

MOITIÉ INFÉRIEURE DU SEGMENT POSTÉRIEUR



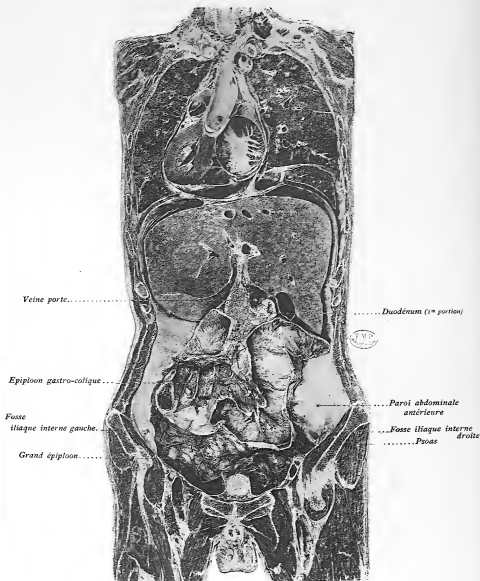

COUPE FRONTALE

PASSANT PAR LA LIGNE AXILLAIRE MOYENNE

SEGMENT ANTÉRIEUR

PHOTOGRAPHIE D'ENSEMBLE

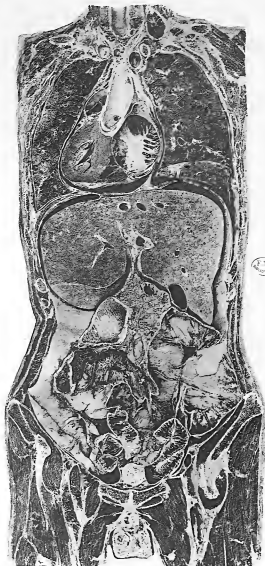

Héliotypie E. Le Deley

COUPE FRONTALE

PASSANT PAR LA LIGNE AXILLAIRE MOYENNE

MOITIÉ SUPÉRIEURE DU SEGMENT ANTÉRIEUR

A. Maloine, éditeur

Héliotypie E. Le Deley

COUPE FRONTALE
PASSANT PAR LA LIGNE AXILLAIRE MOYENNE

MOITIÉ INFÉRIEURE DU SEGMENT ANTÉRIEUR

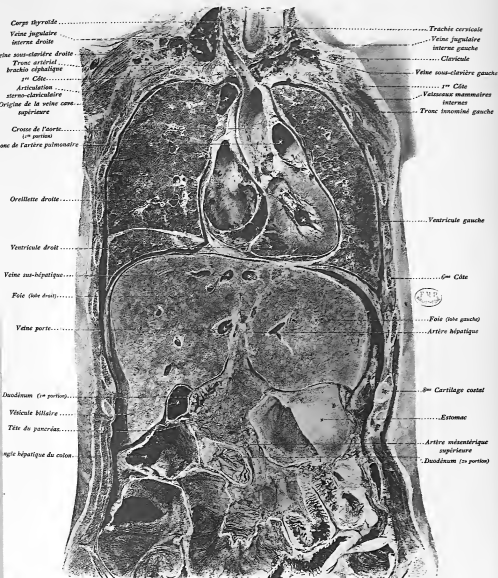

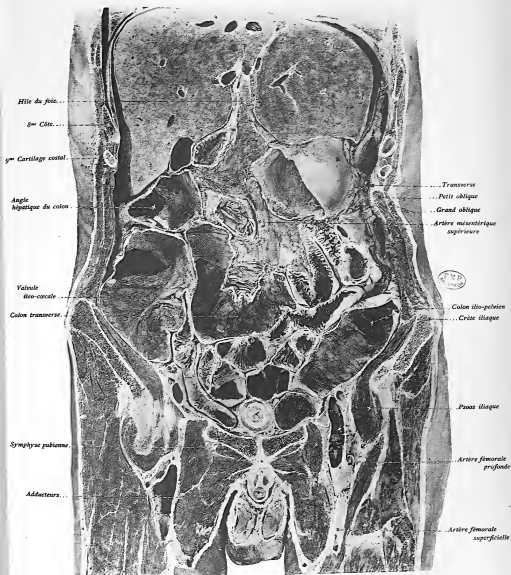

COUPE FRONTALE

PASSANT PAR LA LIGNE AXILLAIRE MOYENNE

SEGMENT POSTÉRIEUR

PHOTOGRAPHIE D'ENSEMBLE



A. Maloine éditeur

Biblotypie E. Le Deley

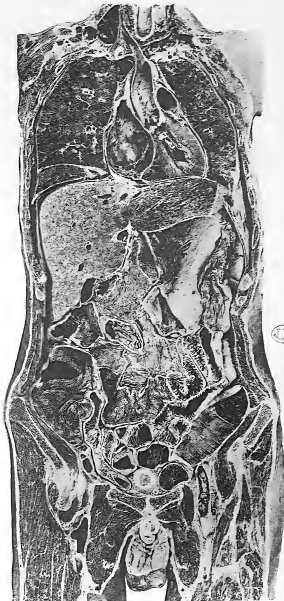

COUPE FRONTALE
PASSANT PAR LA LIGNE AXILLAIRE MOYENNE
MOITIÉ SUPÉRIEURE DU SEGMENT POSTÉRIEUR



A. Maloine, éditeur — Héliotypie E. Le Deley

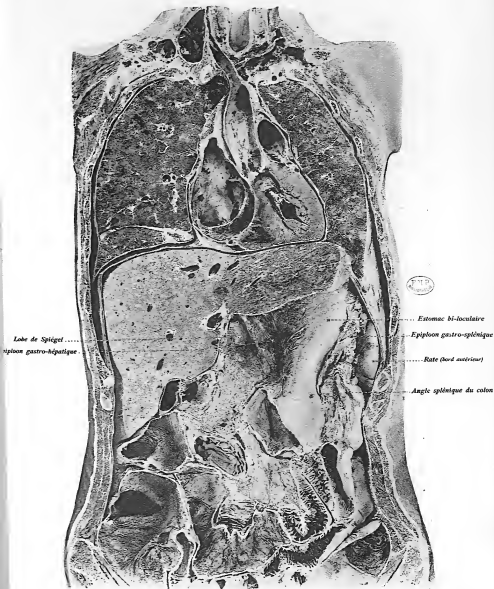

COUPE FRONTALE
PASSANT PAR LA LIGNE AXILLAIRE MOYENNE
MOITIÉ INFÉRIEURE DU SEGMENT POSTÉRIEUR



A. Maloine, éditeur

Héliotypie E. Le Deley

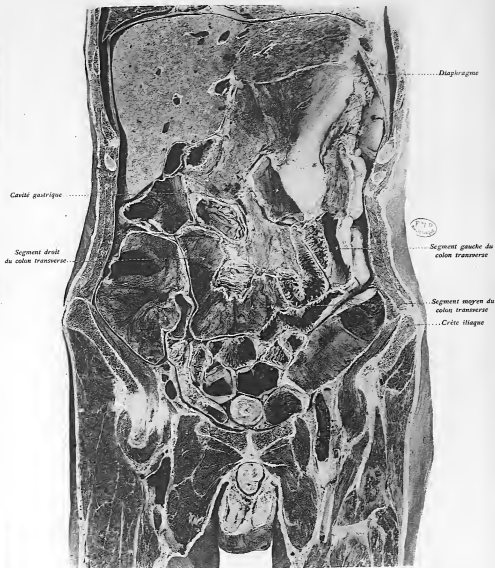

COUPE FRONTALE

PASSANT PAR LA LIGNE AXILLAIRE MOYENNE

SEGMENT POSTÉRIEUR

PHOTOGRAPHIE D'ENSEMBLE

Maloine, éditeur

Héliotypie E. Le Deley

COUPE FRONTALE
PASSANT PAR LA LIGNE AXILLAIRE MOYENNE

MOITIÉ SUPÉRIEURE DU SEGMENT ANTÉRIEUR



Maloine, éditeur

Héliotypie E. Le Deley

COUPE FRONTALE
PASSANT PAR LA LIGNE AXILLAIRE POSTÉRIEURE
SEGMENT ANTÉRIEUR

PHOTOGRAPHIE D'ENSEMBLE



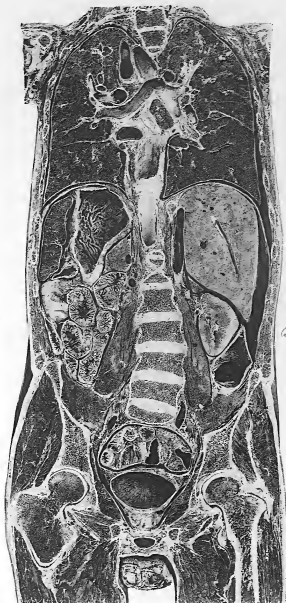

A. Maloine, éditeur

Héliotypie E. Le Deley

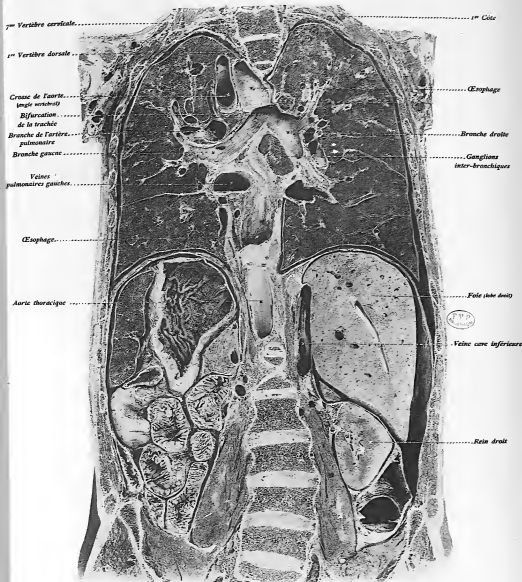

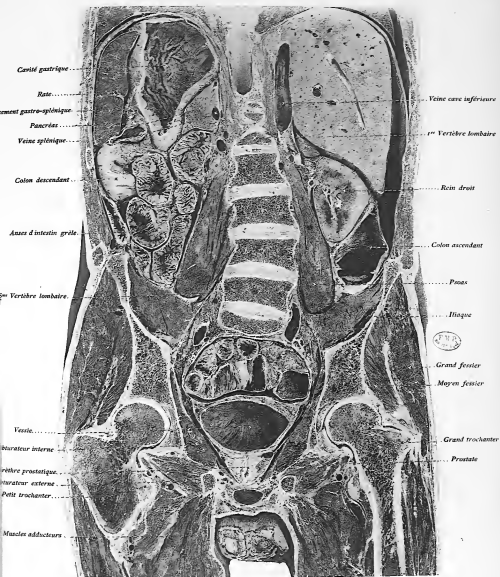

COUPE FRONTALE

PASSANT PAR LA LIGNE AXILLAIRE POSTÉRIEURE

MOITIÉ INFÉRIEURE DU SEGMENT POSTÉRIEUR

Maloine, éditeur

Héliotypie E. Le Deley

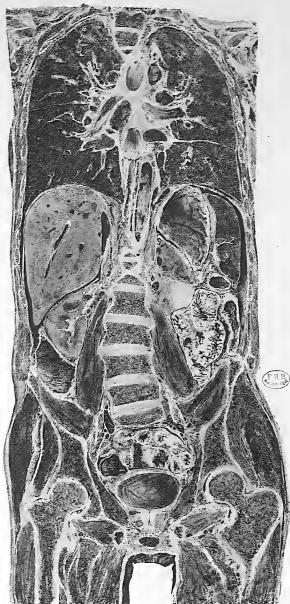

COUPE FRONTALE
PASSANT PAR LA LIGNE AXILLAIRE POSTÉRIEURE
SEGMENT POSTÉRIEUR

PHOTOGRAPHIE D'ENSEMBLE



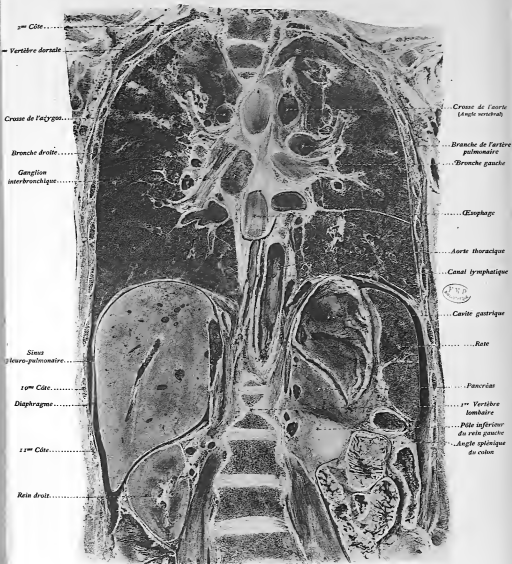

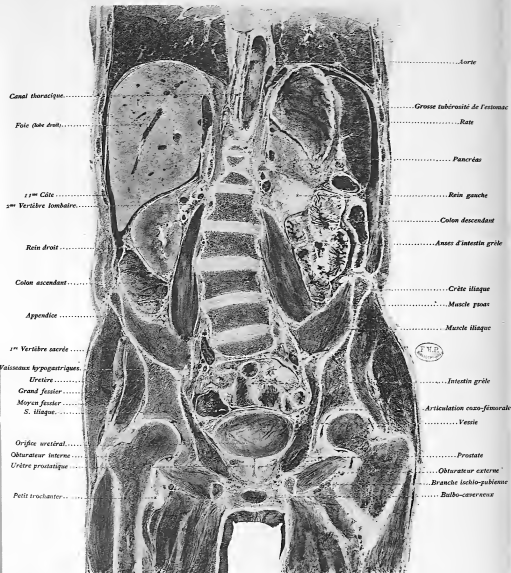

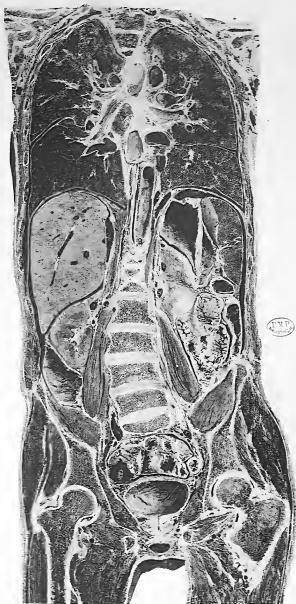

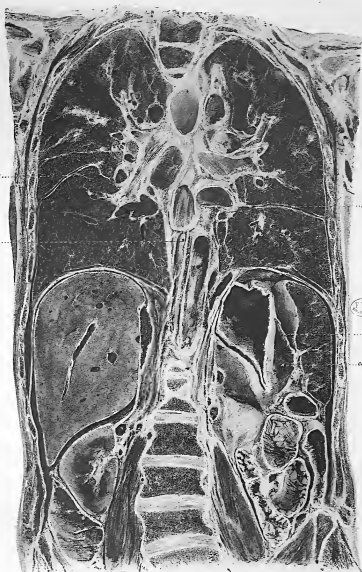

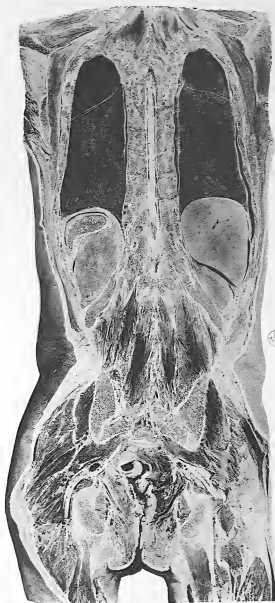

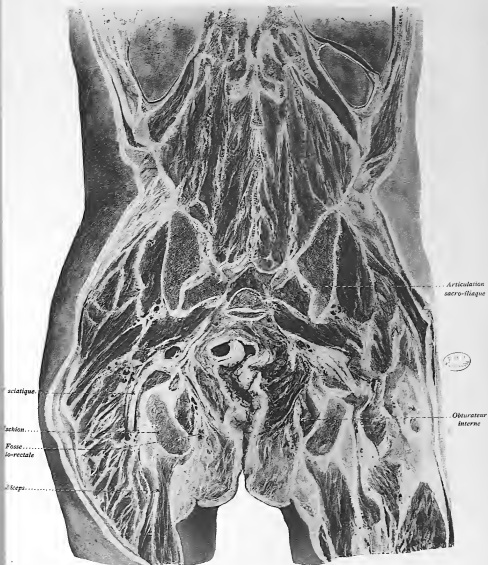

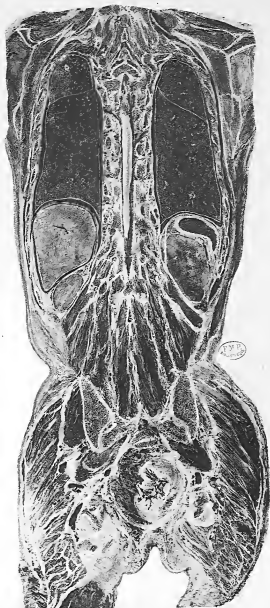

COUPE FRONTALE
PASSANT PAR LA LIGNE AXILLAIRE POSTÉRIEURE

MOITIÉ SUPÉRIEURE DU SEGMENT POSTÉRIEUR



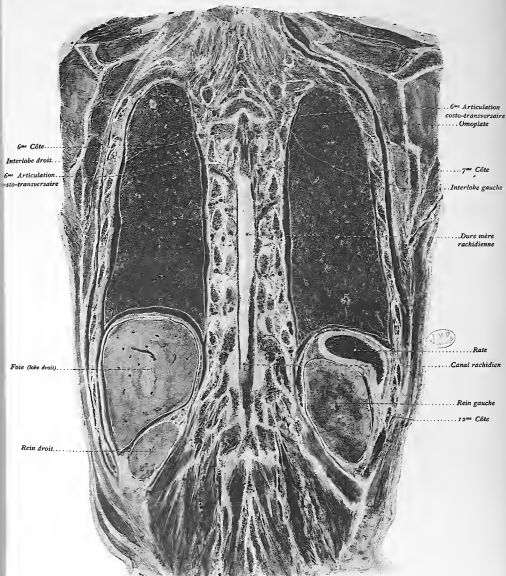

Dr E. DOYEN

J.-P. BOUCHON - R. DOYEN

ATLAS
D'ANATOMIE TOPOGRAPHIQUE

Fascicule N° 1. : *Coupes Sagittales chez l'Homme.*

Fascicule N° 2. : *Coupes Sagittales chez la Femme.*

Fascicule N° 3. : *Coupes Frontales chez l'Homme.*

Fascicules N° 4 et 4bis. : *Coupes Frontales chez la Femme.*

Fascicule N° 5. : *Coupes de Tronçonnage chez l'Homme.*

Fascicule N° 6. : *Coupes de Tronçonnage chez la Femme.*

Fascicule N° 7. : *Membres.*

PARIS

A. MALOINE, ÉDITEUR

25, 27, Rue de l'École de Médecine, 25, 27

1911

COUPES FRONTALES CHEZ LA FEMME



ATLAS D'ANATOMIE TOPOGRAPHIQUE — Dr E. DOYEN - J.-P. Bouchon - R. Doyen

PLANCHE 1

A. Maloine, éditeur

Héliotypie E. Le Deley

COUPES FRONTALES DE LA FACE

PHOTOGRAPHIE D'ENSEMBLE



A. Maloine, éditeur
Héliotypie E. Le Deley

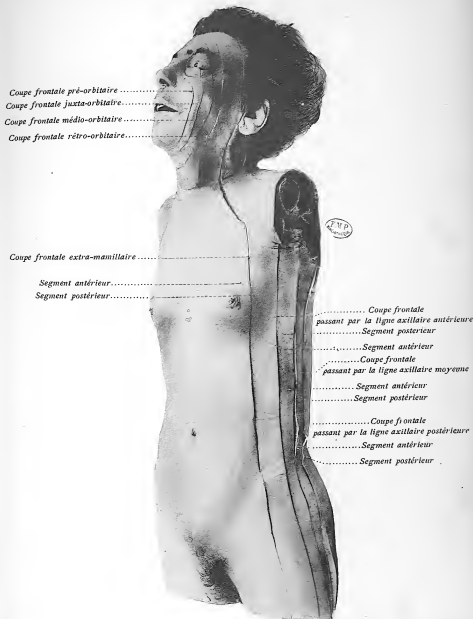

COUPE FRONTALE PRÉ-ORBITAIRE

PHOTOGRAPHIE D'ENSEMBLE

A. Maloine, éditeur

Héliotypie E. Le Deley

COUPE FRONTALE PRÉ-ORBITAIRE

SEGMENT ANTÉRIEUR



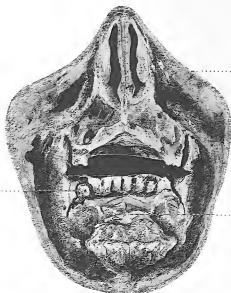

(La langue a été rabattue pour mettre en évidence la région ranine)

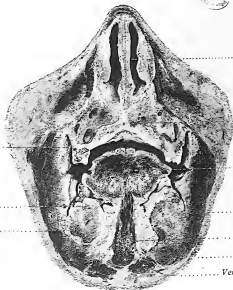

Cloison

Voûte palatine

Sillon vestibulo-gingival supérieur

Langue

Sillon vestibulo-gingival inférieur

Maxillaire inférieur

Sillon glosso-gingival

Muscle génio-glosse

Muscle génio-hyoïdien

Ventre antérieur du digastrique

L. Maloine, éditeur

Héliotypie E. Le Deley

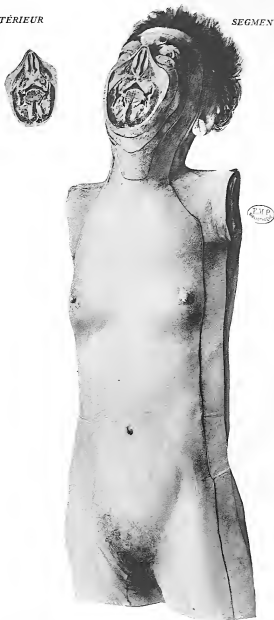

COUPE FRONTALE PRÉ-ORBITAIRE

SEGMENT POSTÉRIEUR

PLANCHE 5

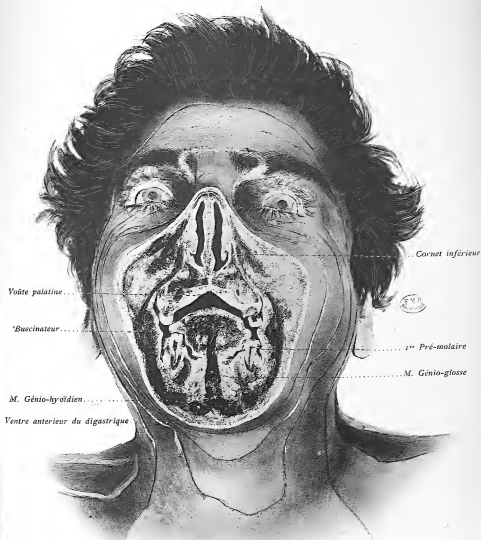

COUPE FRONTALE PRÉ-ORBITAIRE

PHOTOGRAPHIE D'ENSEMBLE

SEGMENT ANTÉRIEUR *SEGMENT POSTÉRIEUR*

A. Maloine, éditeur

Héliotypie E. Le Deley

COUPE FRONTALE JUXTA-ORBITAIRE

SEGMENT ANTÉRIEUR



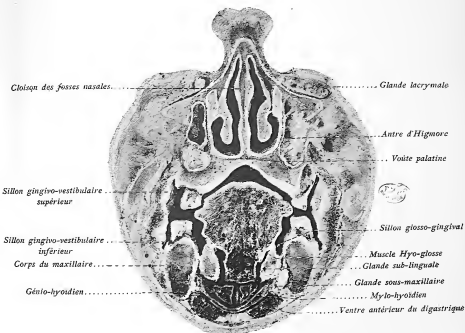

COUPE FRONTALE JUXTA-ORBITAIRE

SEGMENT POSTÉRIEUR



A. Maloine, éditeur

Héliotypie E. Le Deley

COUPE FRONTALE MÉDIO-ORBITAIRE

SEGMENT ANTÉRIEUR | *SEGMENT POSTÉRIEUR*

Héliotypie E. Le Deley

éditeur

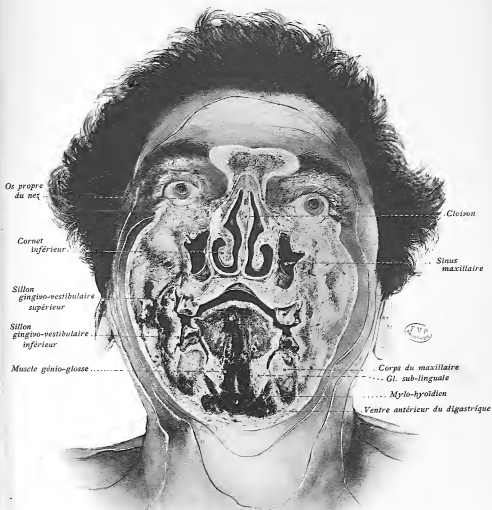

COUPE FRONTALE MÉDIO ORBITAIRE

SEGMENT POSTÉRIEUR



A. Maloine, éditeur
Héliotypie E. Le Deley

COUPE FRONTALE RÉTRO-ORBITAIRE

SEGMENT ANTÉRIEUR *SEGMENT POSTÉRIEUR*



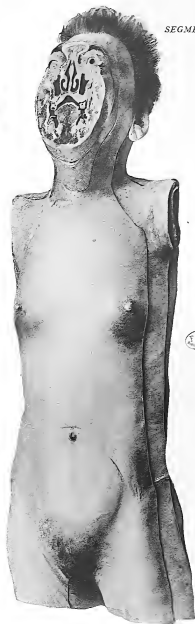

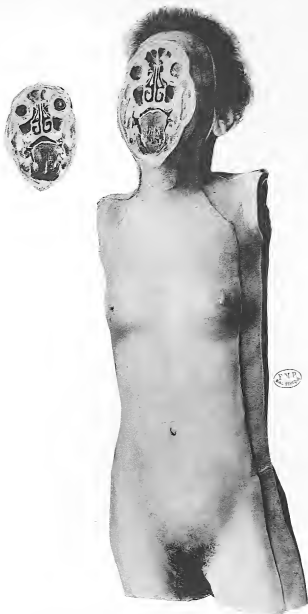

ATLAS D'ANATOMIE TOPOGRAPHIQUE — Dr E. DOYEN - J.-P. Bouchon - R. Doyen

PLANCHE 12

Héliotypie E. Le Deley

A. Maloine, éditeur

COUPE FRONTALE RÉTRO-ORBITAIRE

SEGMENT ANTÉRIEUR



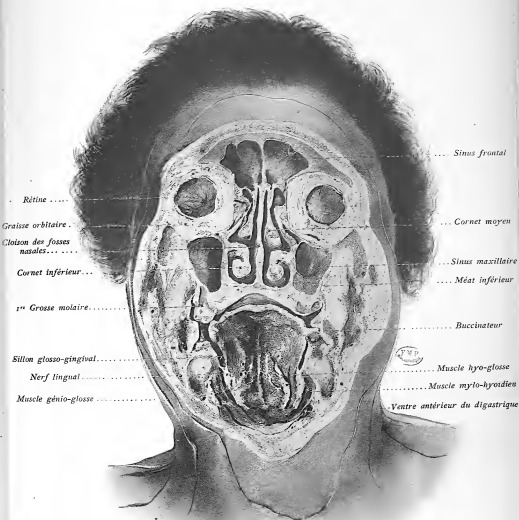

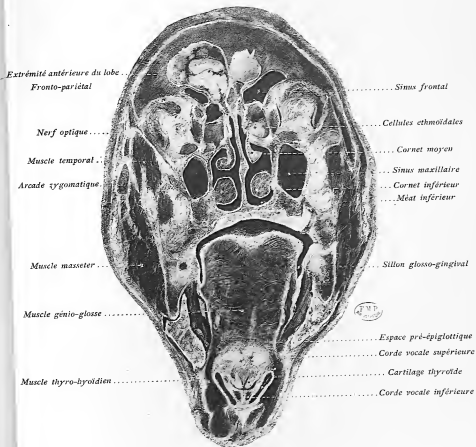

COUPE FRONTALE RÉTRO-ORBITAIRE

SEGMENT POSTÉRIEUR

PLANCHE 14

A. Maloine, éditeur

Héliotypie E. Le Deley

COUPE FRONTALE
PASSANT PAR LA LIGNE AXILLAIRE ANTÉRIEURE

SEGMENT ANTÉRIEUR — *SEGMENT POSTÉRIEUR*

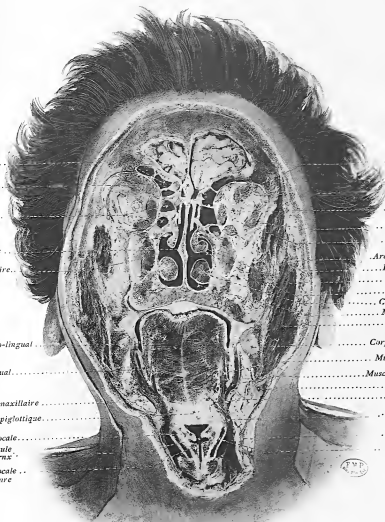

Héliotypie E. Le Deley

A. Maloine, éditeur

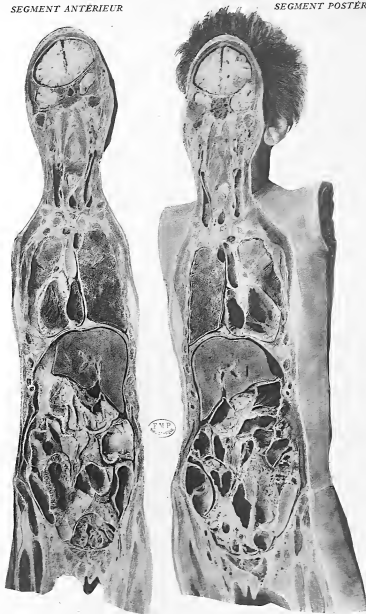

COUPE FRONTALE
PASSANT PAR LA LIGNE AXILLAIRE ANTÉRIEURE

PHOTOGRAPHIE D'ENSEMBLE



COUPE FRONTALE EXTRA-MAMILLAIRE

SEGMENT ANTÉRIEUR



Maloine, éditeur
Héliotypie E. Le Deley

COUPE FRONTALE EXTRA-MAMILLAIRE

SEGMENT POSTÉRIEUR



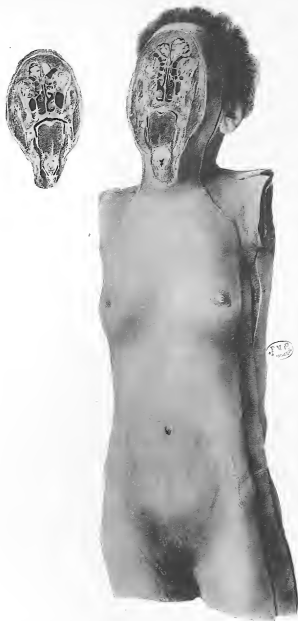

ATLAS D'ANATOMIE TOPOGRAPHIQUE — Dr E. DOYEN - J.-P. BOUCHON - R. DOYEN   PLANCHE 18

Héliotypie E. Le Deley

A. Maloine, éditeur

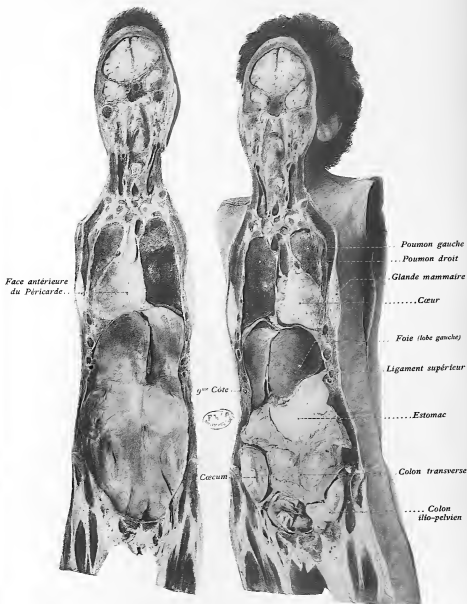

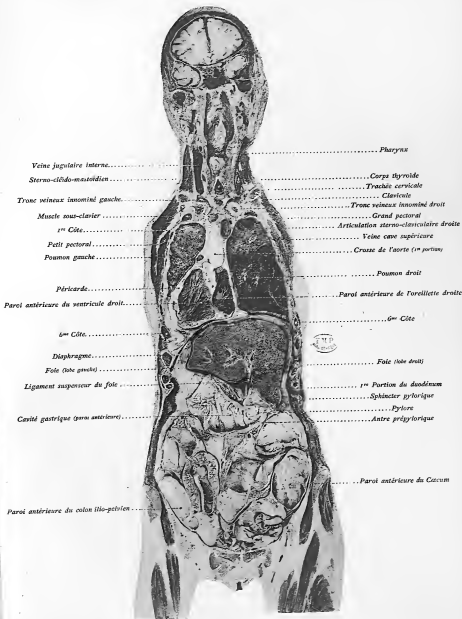

COUPE FRONTALE EXTRA-MAMILLAIRE

SEGMENT ANTÉRIEUR

(Les Segments antérieurs des viscères ont été enlevés)



Héliotypie E. Le Deley

A. Maloine, éditeur

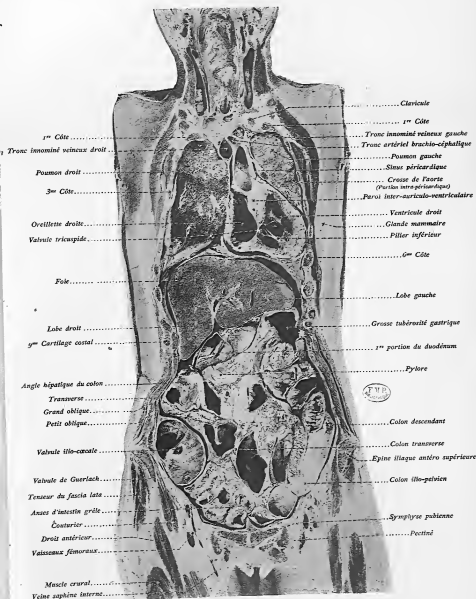

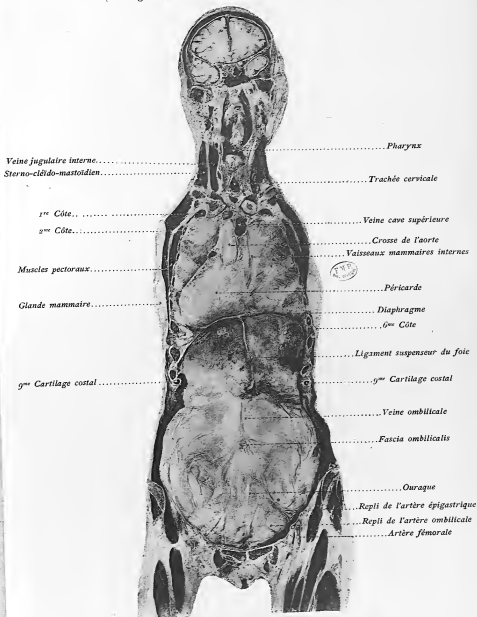

COUPE FRONTALE EXTRA-MAMILLAIRE

SEGMENT POSTÉRIEUR

(Les Segments antérieurs des viscères ont été ajoutés)



Héliotypie E. Le Deley

A. Maloine, éditeur